

---

# Atmungssystem

## Nase, Kehlkopf

---

David P. Wolfer

Institut für Bewegungswissenschaften und Sport, D-HEST, ETH Zürich

Anatomisches Institut, Medizinische Fakultät, Universität Zürich

376-0151-00 Anatomie und Physiologie I

Do 06.12.2018 09:45-11:30

# Nasenhöhle

- Nasenvorhof (Vestibulum nasi)
  - folgt auf Nasenloch
  - zur Haupthöhle begrenzt durch Leiste (Limen nasi)
  - Vibrissen: Haare als Grobfilter
- Nasenhaupthöhle (Cavum nasi)
  - paarig, (ungefähr) in Sagittalebene Nasenseptum
  - entlang Septum und anterior durchgängig Boden ↔ Dach
  - lateral unterteilt durch knöcherne Nasenmuschel, befestigt an Seitenwand der Nasenhaupthöhle: Concha nasalis inferior, media, superior (Oberflächenvergrößerung)
  - zwischen Muschel und Seitenwand gleichnamige Nasengänge: Meatus nasi inferior, medius, superior
  - Recessus sphenothmoidalis = Blindgang zwischen Concha nasalis sup., Septum und Nasendach (Os ethmoidale = Siebbein); Hinterwand: Os sphenoidale = Keilbein)
- Choanen
  - Ausgang der Nasenhaupthöhle inklusive Nasengänge → Epipharynx (Nasopharynx)



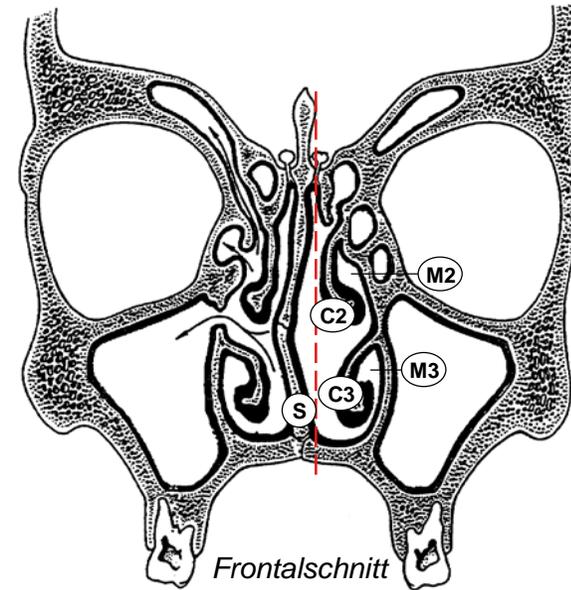

- ▨ Vestibulum
- Cavum nasi
- ▨ Choane
- E Epipharynx
- S Nasenseptum



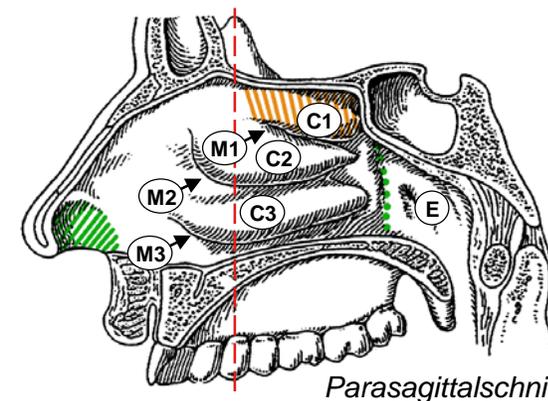

- Meatus nasi
- M1 superior
- M2 medius
- M3 inferior
- Recessus sphenothmoidalis
- Concha nasalis
- C1 superior
- C2 media
- C3 inferior

# Nasennebenhöhlen

- Pneumatisierte (Resonanz)Räume
  - Sinus frontalis (Stirnhöhle)  
im Os frontale (Stirnbein), im Parasagittalschnitt L-förmig
  - Sinus sphenoidalis (Keilbeinhöhle)  
im Körper des Os sphenoidale (Keilbein), Septum meist schräg
  - Sinus ethmoidalis (Siebbeinzellen)  
im Os ethmoidale (Siebbein), vordere - mittlere - hintere Gruppe
  - Sinus maxillaris (Kieferhöhle)  
füllt Körper der Maxilla (Oberkieferknochen)
- Entwicklung
  - gebildet durch Auswachsen der Nasenschleimhaut in Gesichtsschädel:  
alle paarig und durch Ostium mit Haupthöhle verbunden
  - S. ethmoidalis und maxillaris bei Geburt erbsengross,  
S. sphenoidalis erst ab 2 Jahren ausgebildet, frontalis ab 4 Jahren,  
2 Wachstumsschübe (Durchbruch Dauergebiss, Pubertät),  
finale Grösse erst mit ca. 20 Jahren erreicht (Adoleszenz)
- Hiatus semilunaris im Meatus nasi medius
  - Mündung aller Nebenhöhlen ausser: S. sphenoidalis (→ Recessus sphenothmoidalis), hintere Siebbeinzellen (→ Meatus nasi superior)
  - Tränenang mündet in Meatus nasi inferior

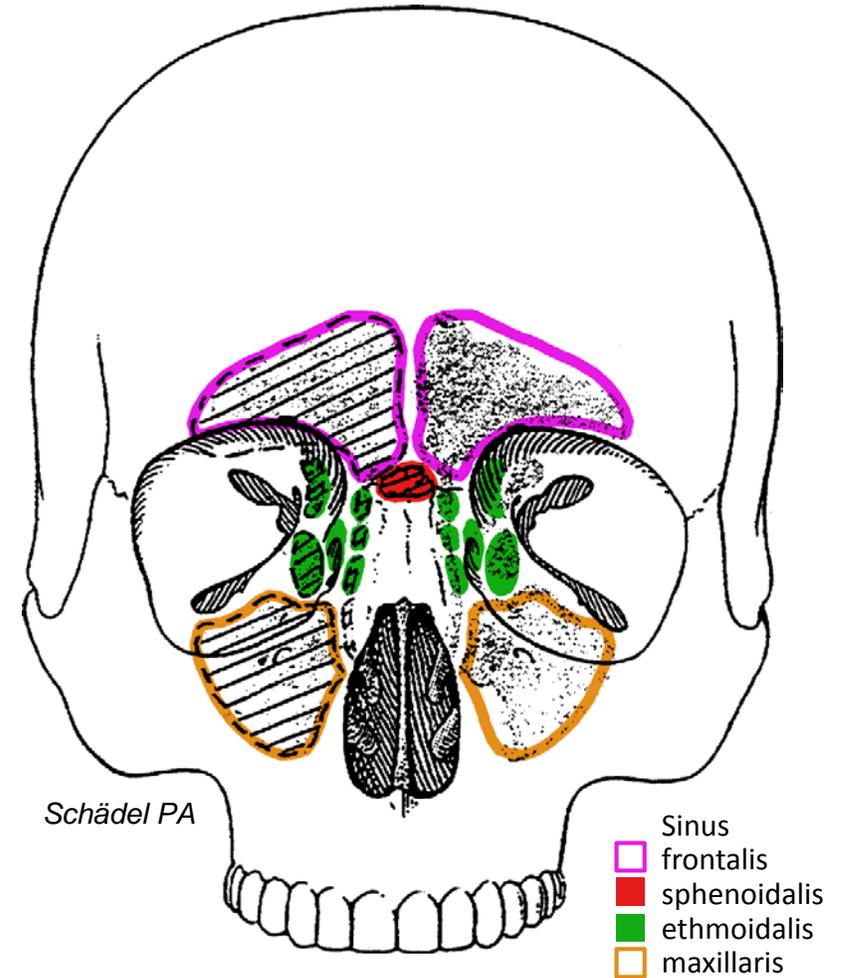

# Nachbarschaftsbeziehungen

- Nasenhaupthöhle
  - Boden: harter Gaumen
  - Dach: vordere Schädelgrube (Fraktur!)
  - laterale Wand: Sinus maxillaris / ethmoidalis
- Sinus ethmoidalis
  - zwischen Meatus nasi superior / medius und Orbita
- Sinus frontalis (variabel!)
  - im Parasagittalschnitt L-Form mit Ausdehnung Richtung Stirn und Orbitadach / vordere Schädelgrube
- Sinus maxillaris
  - Dach: Orbitaboden (Blowout-Fraktur)
  - Boden: Zahnwurzeln (Ausbreitung von Infektionen!)
  - Öffnung zu Meatus nasi med. im Dachbereich begünstigt Sekretstau, zB. bei Kieferhöhlenentzündung (Sinusitis maxillaris)
- Sinus sphenoidalis
  - Boden: knöchernes Dach des Epipharynx
  - Dach: Grube für Hypophyse (Türkensattel = Sella turcica)
  - Vorderwand: Rückwand des Recessus sphenoeithmoidalis
  - transnasaler (- transsphenoidaler) chirurgischer Zugang zur Hypophyse



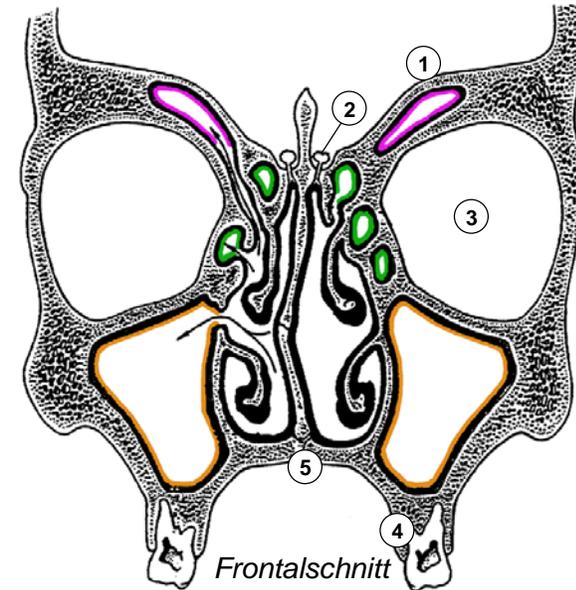

- 1 vordere Schädelgrube
- 2 Bulbus olfactorius
- 3 Orbita
- 4 Oberkiefer
- 5 harter Gaumen
- 6 weicher Gaumen
- 7 Hypophyse



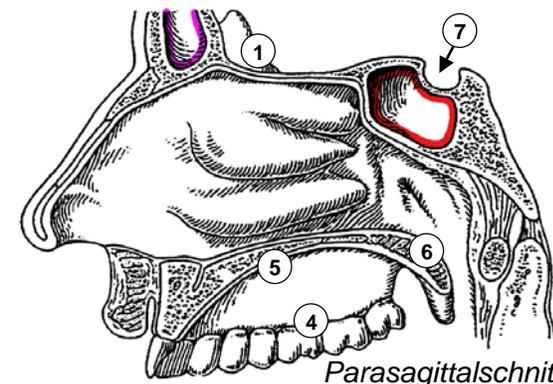

- Sinus
- frontalis
  - sphenoidalis
  - ethmoidalis
  - maxillaris

# Auskleidung der Nasenhöhle I

- 3 Regionen
  - Vestibulum: Haut + Vibrissen (grober Partikelfilter)
  - respiratorische Region (140 cm<sup>2</sup>): respiratorische Schleimhaut
  - olfaktorische Region (5 cm<sup>2</sup>): olfaktorische Schleimhaut (Ausdehnung entspricht ca. Recessus sphenoidalis)
- respiratorische Schleimhaut
  - Reinigung, Erwärmung, Befeuchtung der Atemluft bei Inspiration
  - respiratorisches Epithel: Becherzellen bilden Schleim, Zilienschlag immer in Richtung Choane und Pharynx: Entfernung kleinerer Partikel ausser Feinstaub
  - Lamina propria: seromuköse Nasaldrüsen, Luftstrom reguliert durch Schwellkörper (Venenplexus mit AV-Anastomosen und Drosselvenen)
- Nebenhöhlen
  - respiratorische Schleimhaut
  - kein Schwellkörper, weniger Drüsen
  - Zilienschlag arbeitet immer in Richtung natürliches Ostium, künstliche chirurgische Öffnungen vom Schleimstrom umgangen



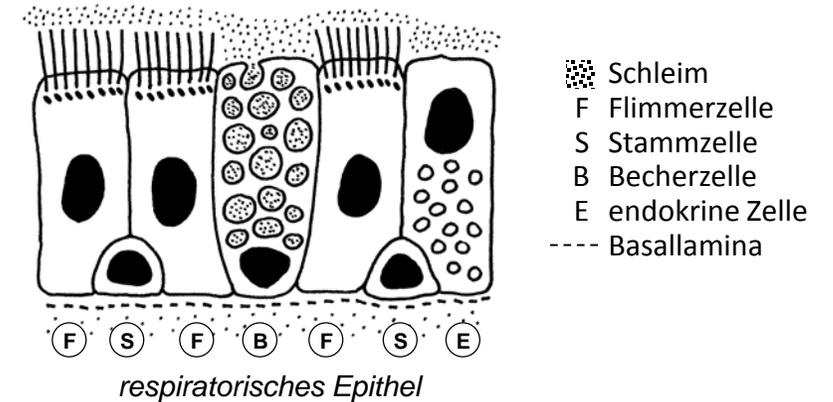

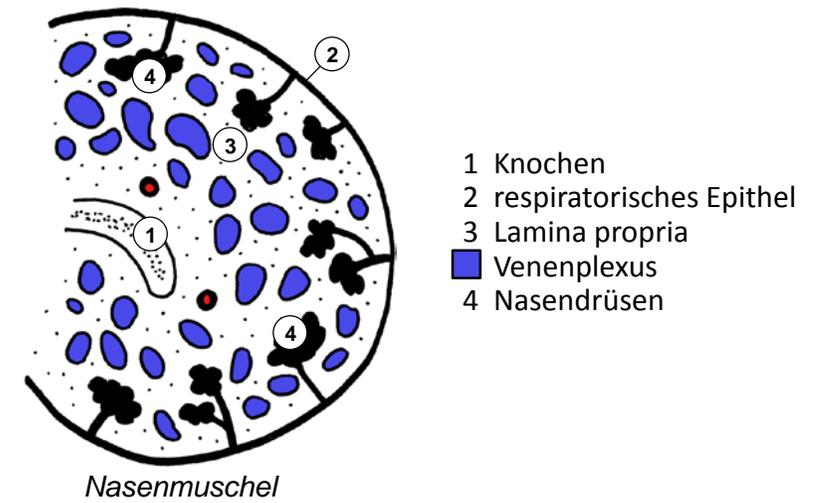

# Auskleidung der Nasenhöhle II

- olfaktorische Schleimhaut
  - olfaktorisches Epithel mit Lamina propria
  - Rezeptorzellen: Neurone, Dendrit mit Rezeptoren in Schleimschicht, Axon → Lamina propria → Siebbeinplatte → Hirnhäute / Liquor → Bulbus olfactorius
  - hochprismatische Stützzellen
  - Basalzellen: Stammzellen für Turnover von Stütz- und Rezeptorzellen
- Schädelbasisfraktur
  - laufende Nase nach Schädeltrauma
  - Weg für Eindringen von Bakterien: immer besiedelte Nasenhöhle → Hirnhäute / Liquor



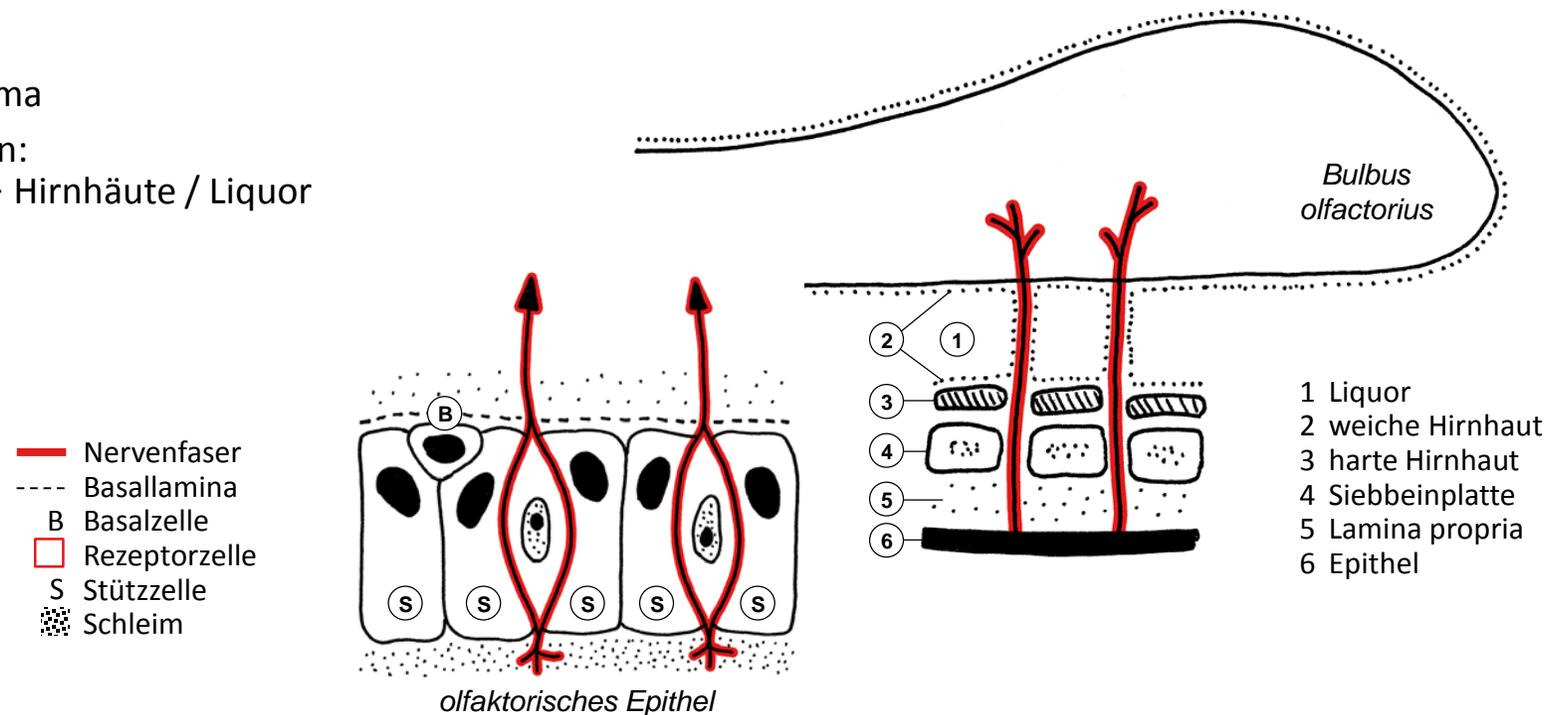

# Larynx, Binnenraum

- Konstruktionsprinzip
  - Schleimhautrohr mit doppeltem Ventil:  
2 Faltenpaare grenzen 3 Etagen ab, Deckel
  - durch Muskeln aktiv bewegliches knorpeliges Skelett,  
verstärkt durch elastische Membranen
- Gliederung
  - Epiglottis = Kehldeckel: Verschluss Kehlkopfeingang,  
seitlicher Speiseweg führt durch Recessus piriformis
  - Vestibulum = Vorhof
  - Vestibulärfalte = oberes Faltenpaar
  - Larynxventrikel: klein!
  - Stimmfalte = unteres Faltenpaar,  
Glottis = Stimmritze: Luftventil (Phonation, Pressen)
  - subglottischer Raum geht direkt in Trachea über
- Auskleidung
  - respiratorische Schleimhaut, viele seromuköse Drüsen, va. in  
Vestibulärfalte: «Sprinkleranlage» für Stimmfalte
  - nur Stimmfalte: unverhorntes mehrschichtiges  
Plattenepithel, Lamina propria = Stimmband, drüsenfrei



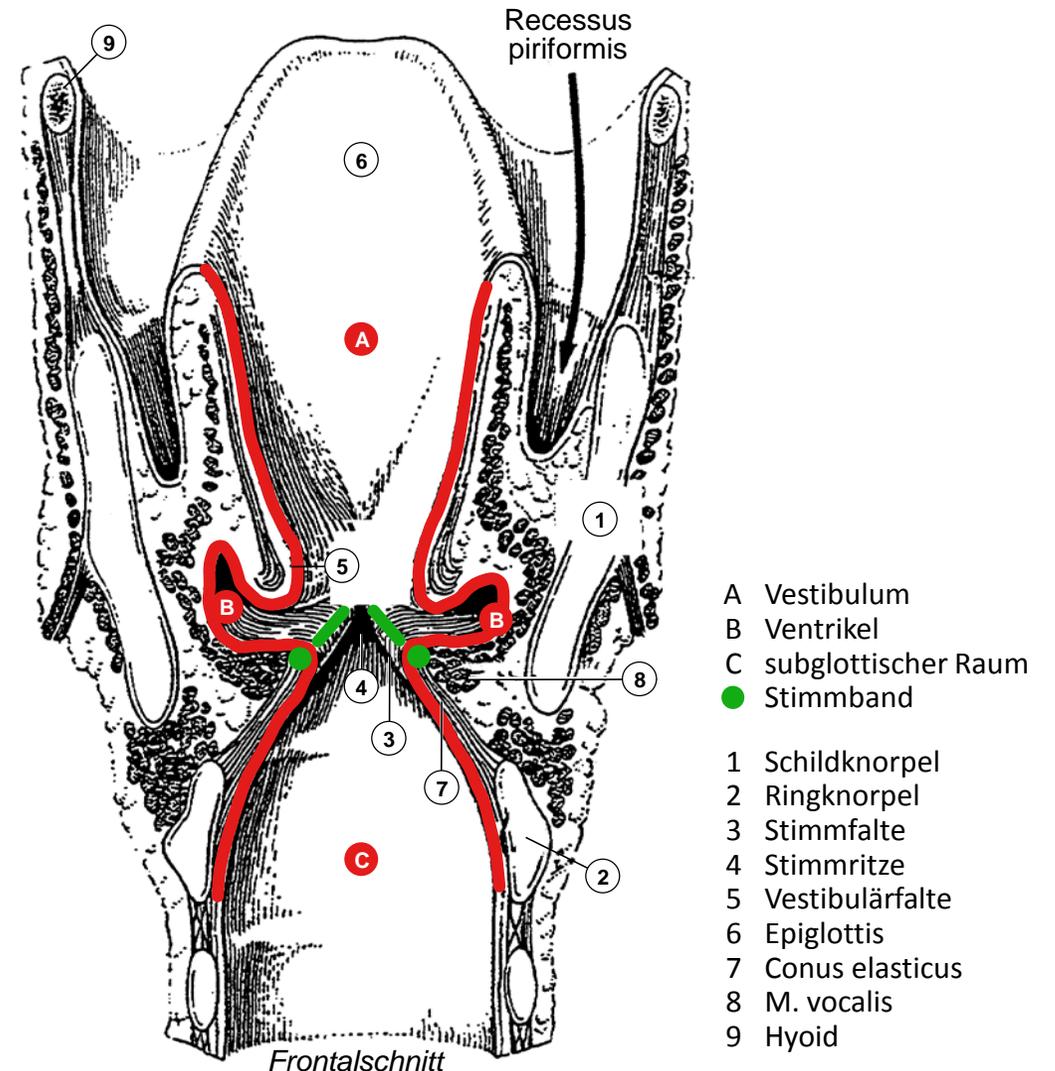

# Larynx, knorpeliges Skelett

- Ringknorpel (Cartilago cricoidea)
  - Siegelring mit breiter Ringplatte dorsal
  - Unterkante markiert Beginn der Trachea
- Schildknorpel (Cartilago thyroidea)
  - 2 schräg gestellte schildförmige Platten
  - ventral verbunden, nach dorsal offen
  - ventral Adamsapfel (Prominentia laryngea), vorspringend (bei Männern mehr): Orientierungspunkt für Palpation
  - 2 kraniale Fortsätze: Aufhängung am Hyoid (Zungenbein)
  - 2 kaudale Fortsätze: Gelenke mit lat. Fläche des Ringknorpels erlauben Rotation des Ringknorpels um transversale Achse
- Aryknorpel (Cartilago arytaenoidea, Stellknorpel)
  - 2 Fortsätze für Muskeln (lateral und kranial)
  - 1 Fortsatz nach ventral für Stimmband
  - Rotations-Gleit-Gelenk mit Oberkante der Ringknorpelplatte
- Epiglottis (Kehldeckel)
  - Gelenk zwischen Stiel und Schildknorpelinnenseite
  - elastischer Knorpel (übriges Kehlkopfskelett hyalin)



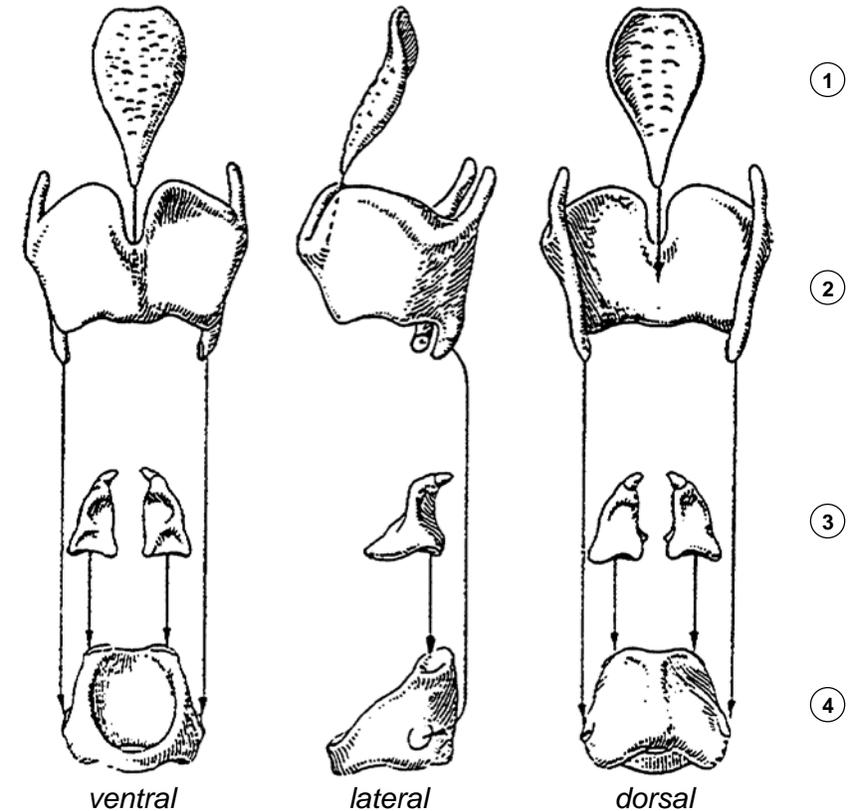

- 1 Epiglottis
- 2 Schildknorpel
- 3 Aryknorpel
- 4 Ringknorpel

# Larynx, Membranen und Stimmbänder

- Stimmband (Lig. vocale)
  - Aryknorpel zu Schildknorpel
  - dreieckige Stimmritze
- Conus elasticus
  - dreieckige elastische Membran
  - oberer Rand = Stimmband & Aryknorpel
  - unterer Rand auf Ringknorpel
  - freier Teil ventral zwischen Ring- und Schildknorpel:  
im Notfall Koniotomie → subglottischer Raum
- Membrana thyrohyoidea
  - rechteckige Membran
  - zwischen Schildknorpeloberkante und Hyoid (Zungenbein),  
Aufhängung des Larynx am Mundboden
- Larynxfettkörper
  - zwischen Membrana thyrohyoidea, Hyoid und Epiglottis
  - Senkt Epiglottis beim Anheben des Larynx (Schlucken):  
Kompression in vertikaler Richtung → Ausdehnung nach dorsal  
→ Zuklappen der Epiglottis

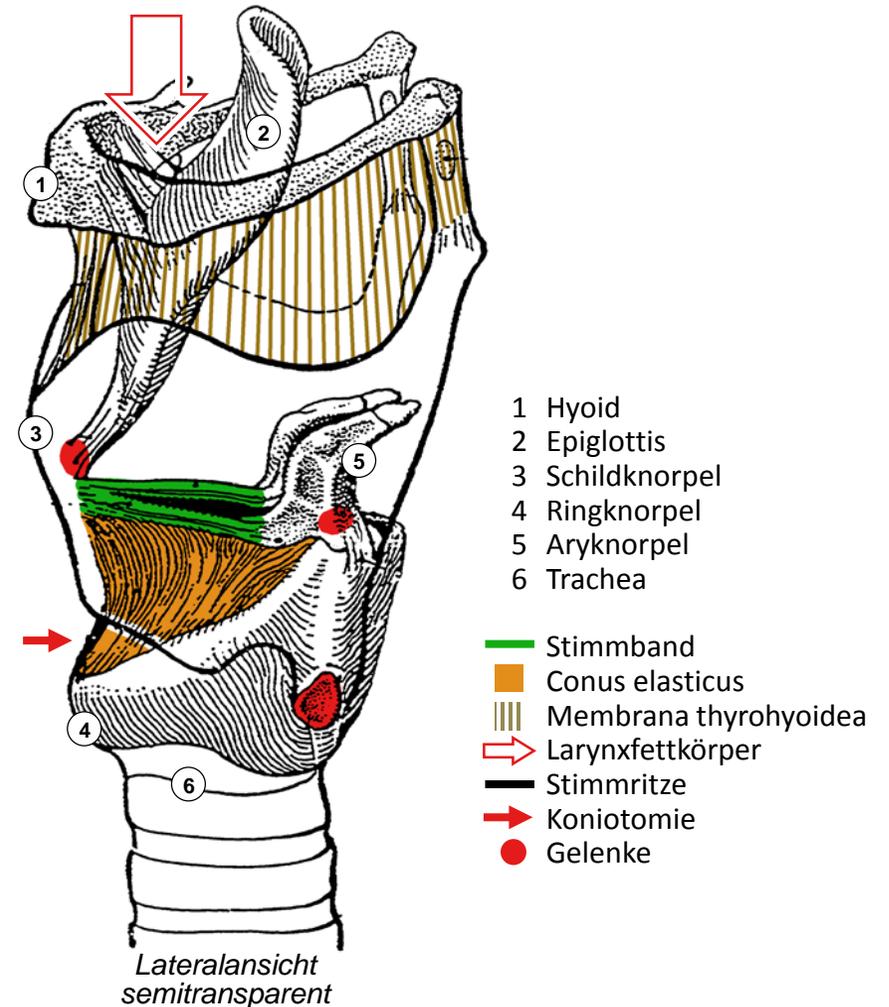

# Larynx, Muskeln

- 6 paarige quergestreifte Muskeln
  - M. cricothyroideus  
Ringknorpelring zu Schildknorpel, ventro-lateral oberflächlich
  - M. cricoarytaenoideus post. (= «Posticus»)  
von dorsaler Fläche der Ringknorpelplatte aufsteigend zu Aryknorpel
  - M. cricoarytaenoideus lat.  
von lateraler Ringknorpeloberkante aufsteigend zu Aryknorpel
  - Mm. arytaenoidei  
dorsal zwischen Aryknorpeln, schräg und quer verlaufende Fasern
  - M. vocalis  
Schildknorpel zu Aryknorpel, lateral von und parallel zu Stimmband
  - M. thyroarytaenoideus  
Schildknorpel zu Aryknorpel, Fächer öffnet in Richtung Epiglottis  
(kraniale und laterale Fortsetzung des M. vocalis)
- Innervation durch Äste des N. vagus (X)
  - N. laryngeus superior (Abgang im Halsbereich)  
→ M. cricothyroideus ●
  - N. laryngeus recurrens → N. laryngeus inferior  
(Abgang im Thorax, verläuft nahe an Lungenspitze und Schilddrüse)  
→ alle übrigen Kehlkopfmuskeln ● ● ● ● ●



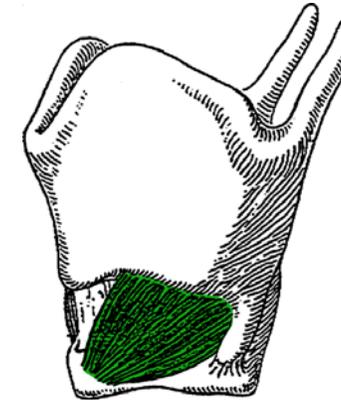

Lateralansicht



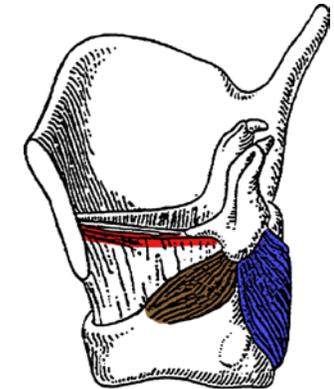

Lateralansicht



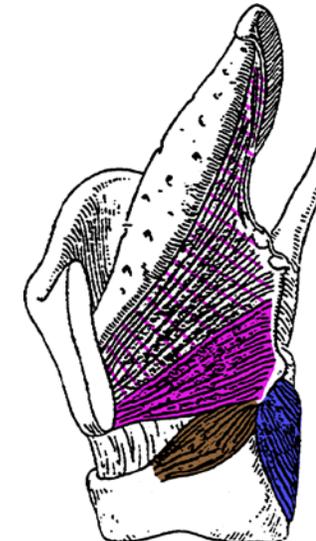

Lateralansicht



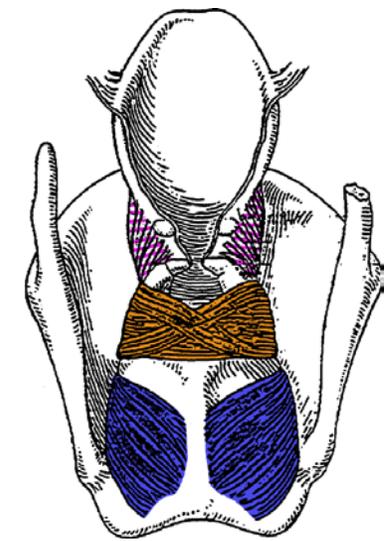

Dorsalansicht

# Larynx, Bewegungen & Muskelfunktionen

- Stimmband Ent-/Spannen

- Gelenk zw. Ring- und Schildknorpel, transversale Rotationsachse
- Anheben des Ringknorpelrings → Spannen: M. cricothyroideus →
- Senken des Ringknorpelrings → Entspannen: Trachealzug →
- Zug der Aryknorpel nach ventral → Teilentspannen: M. vocalis →

- Rotation Aryknorpel

- Gelenk zu Ringknorpelplatte, vertikale Rotationsachse
- Aussenrotation (Glottis öffnen):  
dorsale Anteile des M. cricoarytaenoideus post. →
- Innenrotation (Teil der Glottis zw Stimmbändern schliessen):  
M. cricoarytaenoideus lat. →  
M. thyroarytaenoideus →

- Translation Aryknorpel

- Gelenk zu Ringknorpelplatte, transversale Translationsachse
- nach lateral (Glottis öffnen):  
laterale Anteile des M. cricoarytaenoideus post. →
- nach medial (Teil der Glottis zw Aryknorpeln schliessen):  
Mm. arytaenoidei →



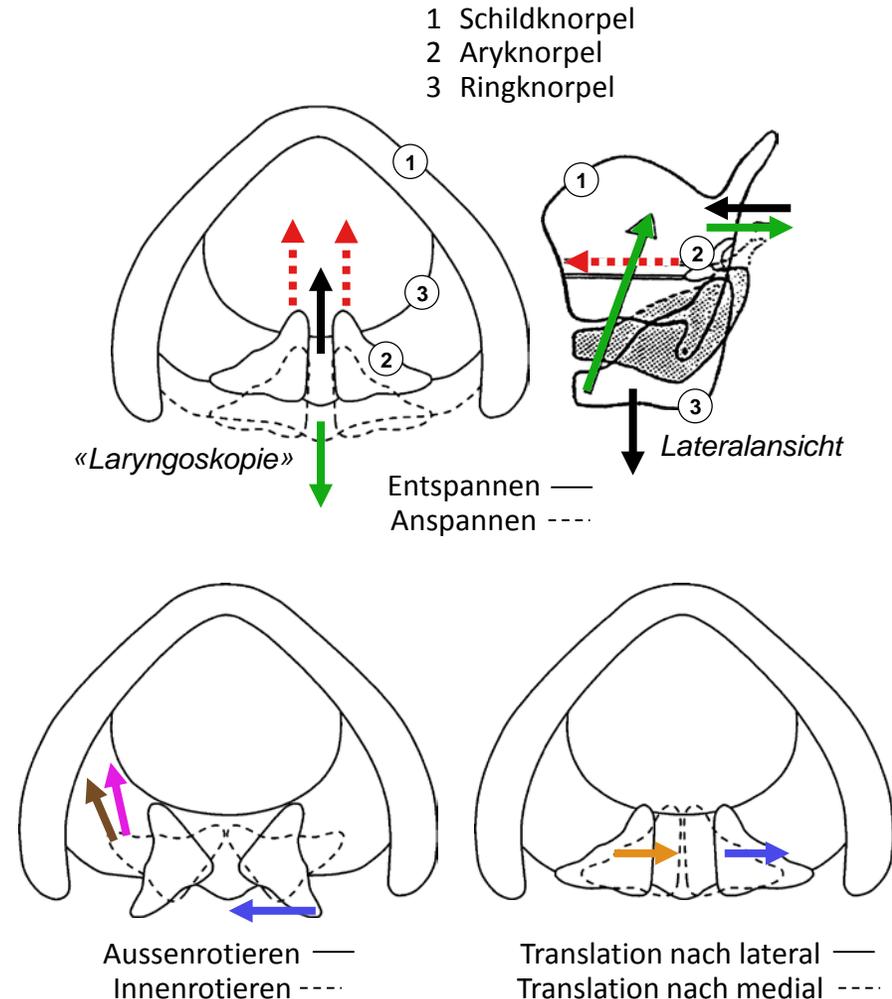

# Larynx, Stimmbandstellungen

- **Atmung: Öffnung der Glottis**
  - Trachealzug (Stimmband entspannen) →
  - M. cricoarytaenoideus post. (Glottis öffnen) →
- **Flüstern: Teilverschluss der Glottis**
  - M. cricothyroideus (Stimmband grob spannen) →
  - M. cricoarytaenoideus lat. (Glottis ventral schliessen) →
  - M. thyroarytaenoideus (Glottis ventral schliessen) →
- **Phonation: vollständiger Verschluss der Glottis**
  - M. cricothyroideus (Stimmband grob spannen) →
  - M. cricoarytaenoideus lat. (Glottis ventral schliessen) →
  - M. thyroarytaenoideus (Glottis ventral schliessen) →
  - Mm. arytaenoidei (Glottis dorsal schliessen) →
  - M. vocalis (Stimmband Spannung fein regulieren) →
- **Rekurrensparese: Paramedianstellung**
  - Glottisweite ausser Kontrolle: enger Spalt durch Zug am Stimmband, da nur noch M. cricothyroideus aktiv →
  - einseitig: Heiserkeit, Stridor (pfeifendes Atemgeräusch) selten beidseitig: Erstickungsgefahr, Intubation nötig

