

---

# Rumpf I

## Wirbelsäule

---

David P. Wolfer

Institut für Bewegungswissenschaften und Sport, D-HEST, ETH Zürich

Anatomisches Institut, Medizinische Fakultät, Universität Zürich

376-0905-00 Funktionelle Anatomie des menschlichen Bewegungsapparates

Di 24.04.2018

# Wirbelsäule

- Abschnitte und Krümmungen

- Doppel-S-Form: bewegliches Achsenorgan, gelenkig verbundene Elemente, Verformung bei Druckbelastung → Abfedern von Stößen, Druck → Zug auf Muskeln und Bänder
- Krümmungen und Beziehung zu Rumpfabschnitten → 4 Wirbelsäulenabschnitte + rudimentärer Anhang
- zervikaler Abschnitt = Halswirbelsäule (Halswirbel C1-7), Lordose
- thorakaler Abschnitt = Brustwirbelsäule (Brustwirbel Th1-12), Kyphose
- lumbaler Abschnitt = Lendenwirbelsäule (Lendenwirbel L1-5), Lordose
- Os sacrum = Kreuzbein (synostotisch verbundene Kreuzwirbel S1-5), Kyphose
- Os coccygis = Steissbein (Rudiment ohne Tragfunktion)

- Lumbosakralwinkel

- 130°, Knick am lumbosakralen Übergang mit keilförmiger Bandscheibe, Anpassung an aufrechten Gang: Schwachstelle («Evolution hat gefuscht»)
- Promontorium (sacræle) = am weitesten nach ventral vorspringender Punkt des Kreuzbeins (Os sacrum): Sitz des Gesamtkörperschwerpunktes

- Skoliose

- normal nur vorübergehende minimale Krümmungen in Frontalebene
- deutliche und fixierte Krümmung pathologisch = Skoliose (90% idiopathisch), verbunden mit Rotationsfehlstellung der Wirbel



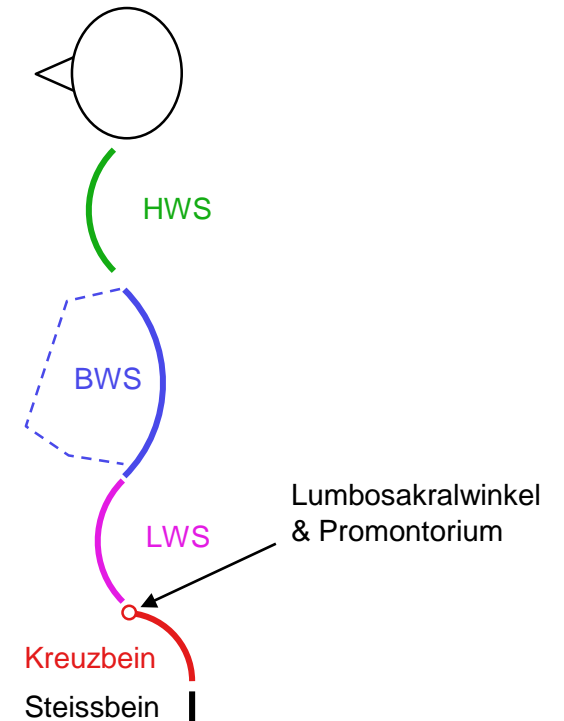

# Wirbel und Bänder

- Wirbel
  - repetiertes knöchernes Bauelement mit gleichem Grundbauplan C3-L5
  - Wirbelkörper, Wirbelbogen mit 7 Fortsätzen: Dornfortsatz, 2 Querfortsätze, 2 obere + 2 untere Gelenkfortsätze
- Foramen vertebrale
  - Wirbelloch zwischen Wirbelbogen und Körper
  - Summe → knöcherne Begrenzung des Spinalkanals (= Wirbelkanal)
- Foramen intervertebrale
  - seitlich gelegenes Zwischenwirbelloch, begrenzt durch: Wirbelbogenwurzel (kranial/kaudal), Gelenkfortsätze (dorsal), Wirbelkörperkante und Zwischenwirbelscheibe (ventral)
  - enthält Spinalganglion und Vereinigung der Wurzeln zu Spinalnerv
  - Durchtritt von Blut- und Lymphgefäßen
- Bänder stabilisieren SS-Form
  - lang, über Wirbel hinweg: Lig. longitudinale ant. & post., Lig. supraspinale
  - kurz: zwischen Dorn- und Querfortsätzen, zwischen Wirbelbögen = Lig. flava (elastisches Bindegewebe)



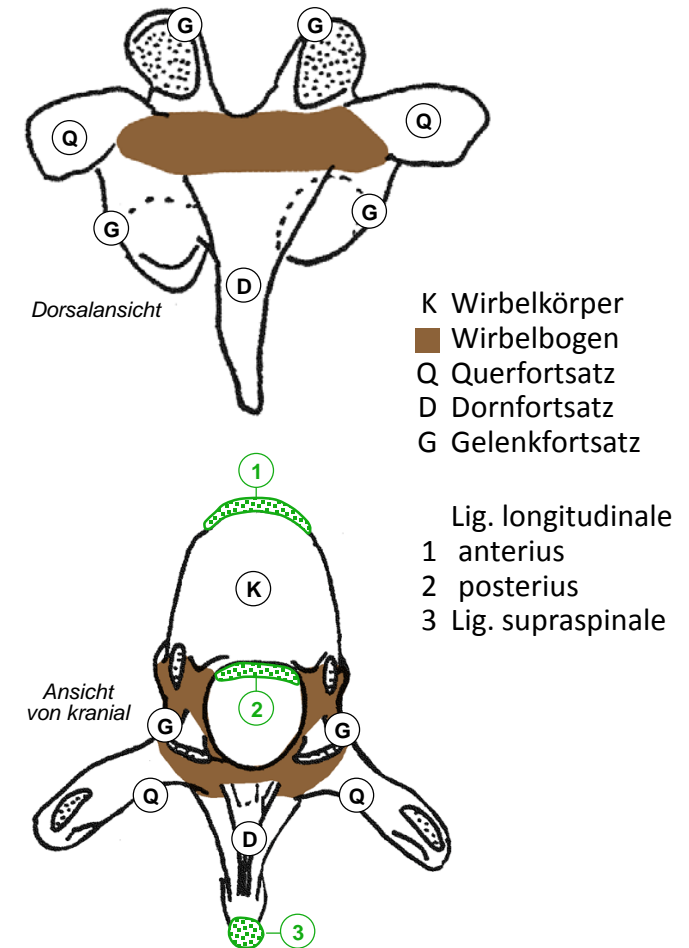

# Wirbelsäulengelenke und Bewegungen

- **Bewegungssegment**
  - funktionelle Einheit: benachbarte Wirbel plus Verbindungen (Discus intervertebralis & Facettengelenke) und Muskeln
- **Discus intervertebralis**
  - Symphyse zwischen Wirbelkörpern
  - Faserknorpelring + Gallertkern (Verlagerung erhöht Beweglichkeit)
  - keine Blutgefäße, sehr lange Diffusionsstrecken!
  - Degeneration: Bruch des Faserknorpelrings, Verflüssigung und Vorfall des Gallertkerns
- **Facettengelenke**
  - Gelenkfortsätze → plane Gelenke
  - echte Gelenke: Arthrose!
- **Bewegungen**
  - Bewegungssegment → funktionelle Einheit mit 3 FG Rotation, bei klinischer Untersuchung einzeln zu prüfen
  - geringer Bewegungsumfang pro Segment, Summation
  - limitierend: Orientierung der Facettengelenke, Dornfortsätze



	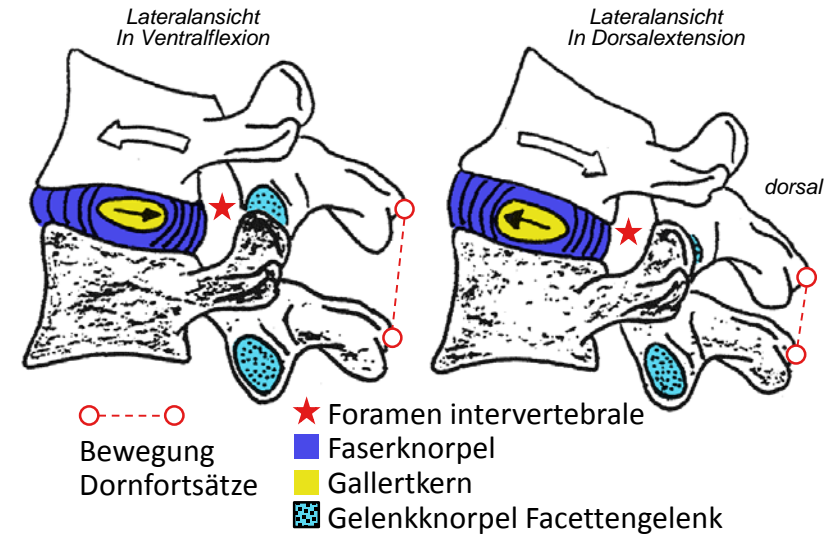 Ventralflexion	Dorsalextension	Lateralflexion	Rotation	Orientierung der Facettengelenke
HWS 2-7	45°	45°	25°	25°	nach dorsal abfallend
BWS 1-12	45°	25°	35°	35°	frontal
LWS 1-5	50°	15°	5°	5°	sagittal

**Dornfortsätze!**