

Untere Extremität III

Hüftgelenk, Kniegelenk

David P. Wolfer
Institut für Bewegungswissenschaften und Sport, D-HEST, ETH Zürich
Anatomisches Institut, Medizinische Fakultät, Universität Zürich

376-0905-00 Funktionelle Anatomie, Di 31.03.2020 15:00-16:45 Y15-G40

Funktionelle Anatomie

des menschlichen Bewegungsapparates

Vorlesung 376-0905-00
Frühjahrssemester 2020

Hörsaal Y15-G40, Universität Zürich-Irchel, Winterthurerstrasse 190
Zeit Dienstag 15:00-16:45
Dozenten I. Amrein (Am), D.P. Wolfer (Wo)

Datum/Woche	Dozent	Thema
18.02.20	1 Wo	Allgemeine Anatomie I
25.02.20	2 Wo	Allgemeine Anatomie II
03.03.20	3 Wo	Allgemeine Anatomie III
10.03.20	4 Wo	Allgemeine Anatomie IV
17.03.20	5 Wo	Untere Extremität I
24.03.20	6 Wo	Untere Extremität II
31.03.20	7 Wo	Untere Extremität III
07.04.20	8 Wo	Untere Extremität IV
14.04.20		keine Vorlesung (Osterferien)
21.04.20	9 Wo	Rumpf I
28.04.20	10 Wo	Rumpf II
05.05.20	11 Am	Obere Extremität I
12.05.20	12 Am	Obere Extremität II
19.05.20	13 Am	Obere Extremität III
26.05.20	14	keine Vorlesung (Reservetermin)

Aussen- / Innenrotation des Hüftgelenks

• Hauptmuskeln

- Ⓐ tiefe Muskeln: 6 Aussenroller (dorsal, senkrecht zu Achse) ↔ Mm. glutei medius et minimus (va. in Flexion)
- Ⓑ oberflächliche Muskeln:
M. gluteus maximus (alle Anteile, dorsal, schräg zu Achse aber kräftig) ↔ M. tensor fasciae latae via Tractus iliotibialis (ventral, schräg zu Achse)

• Unterstützende Muskeln

- Ⓒ Unter Flexoren überwiegt aussenrotierende Wirkung ↔ kompensiert va. durch M. tensor fasciae latae, der auch starker Flexor ist
- Ⓓ mediale Muskelgruppe:
M. pectineus und kraniale transversale Fasern des M. adductor magnus inserieren dorsal, unterstützen Aussenrotation ↔ medialer, langer sehniger Teil des M. adductor magnus inseriert ventral, unterstützt Innenrotation
- Ⓔ dorsale Anteile der Mm. glutei medius et minimus wirken im gestreckten Hüftgelenk leicht aussenrotierend ↔ Innenrotation durch ihre ventralen Anteile

	Flexion	Extension	Aussenrotation	Innenrotation	Abduktion	Adduktion
M. psoas maj.	+++		+			
M. iliacus	+++		+			
M. gluteus max.		+++	+++		+	+
M. piriformis ¹			++		+	
M. gemellus sup. ¹			++			
M. obturatorius int. ¹			+++			
M. gemellus inf. ¹			++			
M. obturatorius ext. ¹			++			
M. quadratus femoris ¹			+++			+
M. gluteus med.	+	+	+ ³	++	+++	
M. gluteus min.	+	+	+ ³	++	++	
M. pectineus	+		+			+++
M. adductor lon.	+	+ ²				+++
M. adductor bre.	+	+ ²				+++
M. adductor magnus		+	+			+++
M. tensor fasciae latae	++				+	
M. gracilis	+					++
M. rectus femoris	++					
M. sartorius	+					
M. biceps femoris						+
M. semimembranosus						+
M. semitendinosus						+

¹ Rollmuskeln = Aussenroller

² ab 80° Flexion

³ in Extension

Innenrotation im Hüftgelenk

- **M. gluteus medius**
 - konvergiert von Aussenfläche Darmbeinschaukel zu Trochanter major
 - wichtigster Innenrotator
 - volle innenrotierende Kraft nur bei flektiertem Hüftgelenk
 - dorsale Portion in Extensionstellung dorsal des Hüftgelenks, mit leicht streckender und aussenrotierender Wirkung
 - Winkel zwischen Faserrichtung ventraler Portion und Rotationsachse in Flexionsstellung günstiger, Hebelarm grösser
- **M. gluteus minimus**
 - verhält sich wie M. gluteus medius, schwächer

M. gluteus medius
 M. gluteus minimus:
 ventrale Portion (V)
 dorsale Portion (D)
 innenrotierend (blau)
 aussenrotierend (gelb)
 Rotationsachse (rot gestrichelt)



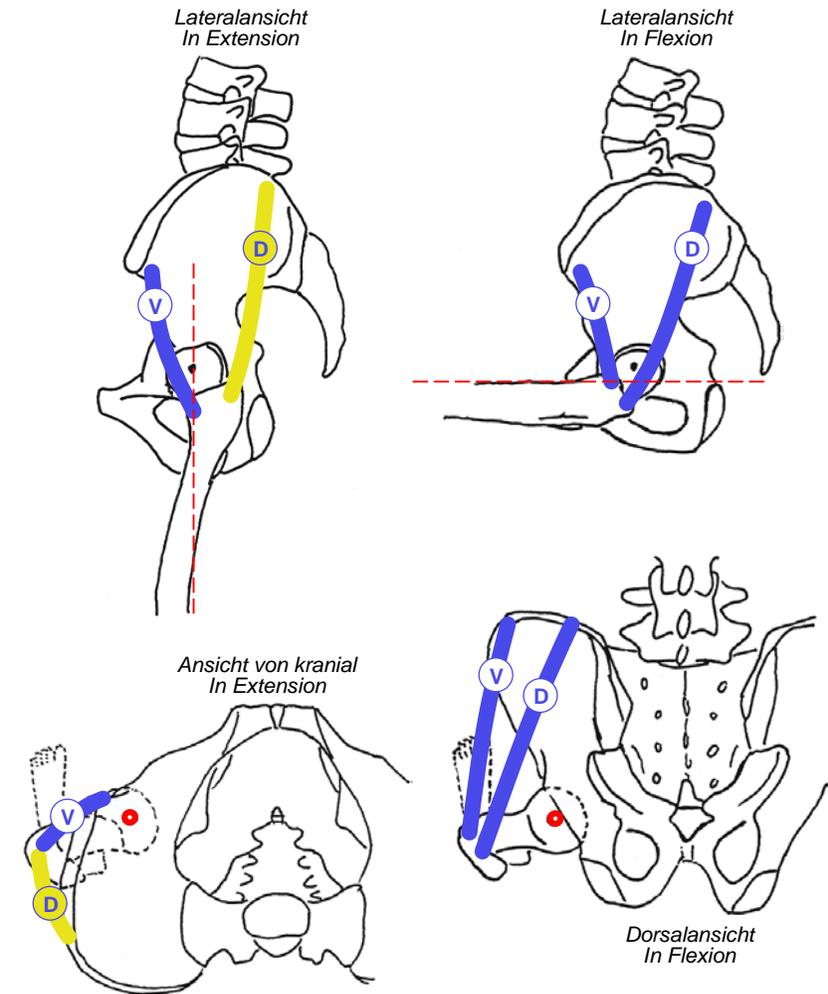

Adduktion und Abduktion im Hüftgelenk

- Hauptmuskeln

- ⓐ Mm. glutei medius et minimus:
stärkste Abduktoren, auch Aktivierung im Standbein → Stabilisation des Beckens in Frontalebene bei Anheben des Spielbeins (bei Ausfall durch Schwerpunktverlagerung kompensiert → schwankender Gang)
- ⓑ Adduktion durch mediale = Adduktoren-Gruppe (M. pectineus, M. gracilis; Mm. adductores longus, brevis, magnus): auch Aktivierung auf Lastseite zur Stabilisierung des Beckens bei Tragen schwerer Last

- Hilfsmuskeln

- ⓐ M. gluteus maximus, laterale Fasern (va. kraniale Portion via Tractus iliotibialis) synergistisch mit M. tensor fasciae latae abduzierend
- ⓑ M. gluteus maximus, mediale Fasern (va. kaudale Portion via direkter Ansatz am Femur) adduzierend
- ⓒ M. piriformis leicht abduzierend
- ⓓ M. quadratus femoris leicht adduzierend
- ⓔ Hamstrings unterstützen Adduktion



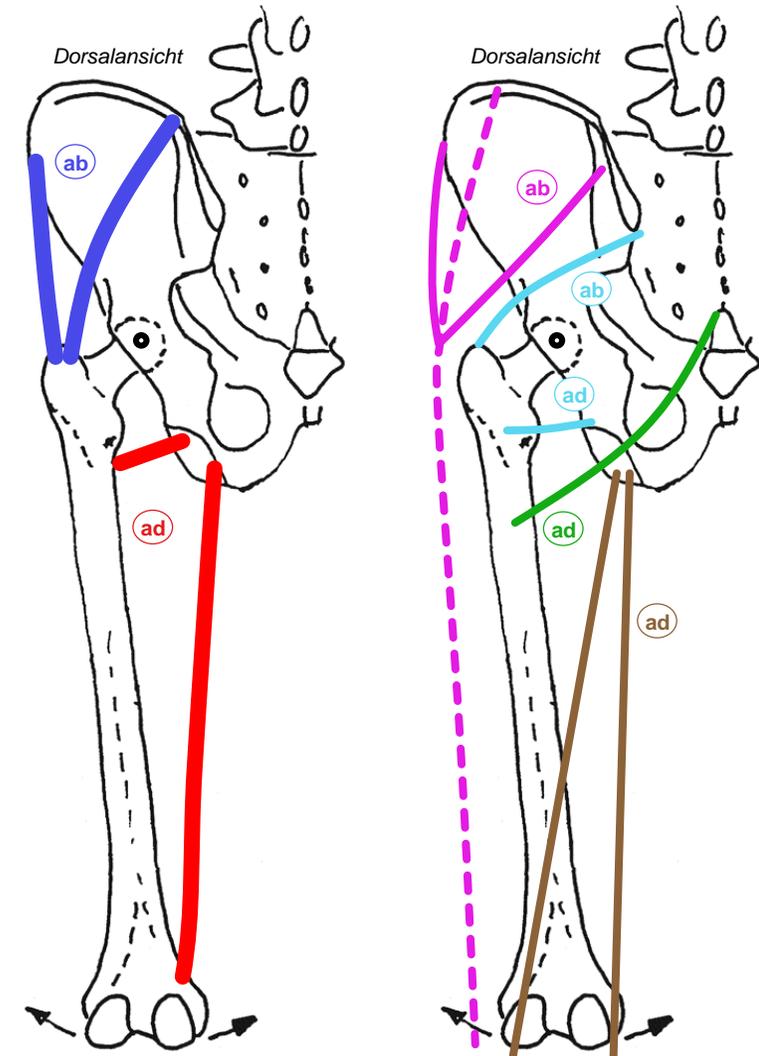

Abduktion / Adduktion des Hüftgelenks

• Hauptmuskeln

- Ⓐ Mm. glutei medius et minimus: einzige starke Abduktoren
↔ ganze mediale Muskelgruppe des Oberschenkels: Adduktion
- Ausfall M. gluteus med. & min. → Beckeninstabilität in Frontalebene: Absinken des Beckens auf Spielbeinseite (Trendelenburg-Zeichen) + kompensatorische Verlagerung von Oberkörper/Schwerpunkt → schwankender Gang (Duchenne-Hinken)
- M. piriformis presst Hüftkopf in Hüftpfanne

• Unterstützende Muskeln

- Ⓑ M. tensor fasciae latae und laterale Fasern
M. gluteus maximus synergistisch: Abduktion
↔ mediale Fasern M. gluteus maximus: Adduktion
- Ⓒ Rollmuskeln: geringe Wirkung auf Ab/Adduktion:
kranialster M. piriformis unterstützt Abduktion
↔ kaudalster M. quadratus femoris Adduktion
- Ⓓ ischiokrurale Gruppe unterstützt insgesamt Adduktion,
Muskeln ventraler Loge ohne Wirkung auf Ab/Adduktion
(fehlender Hebelarm)



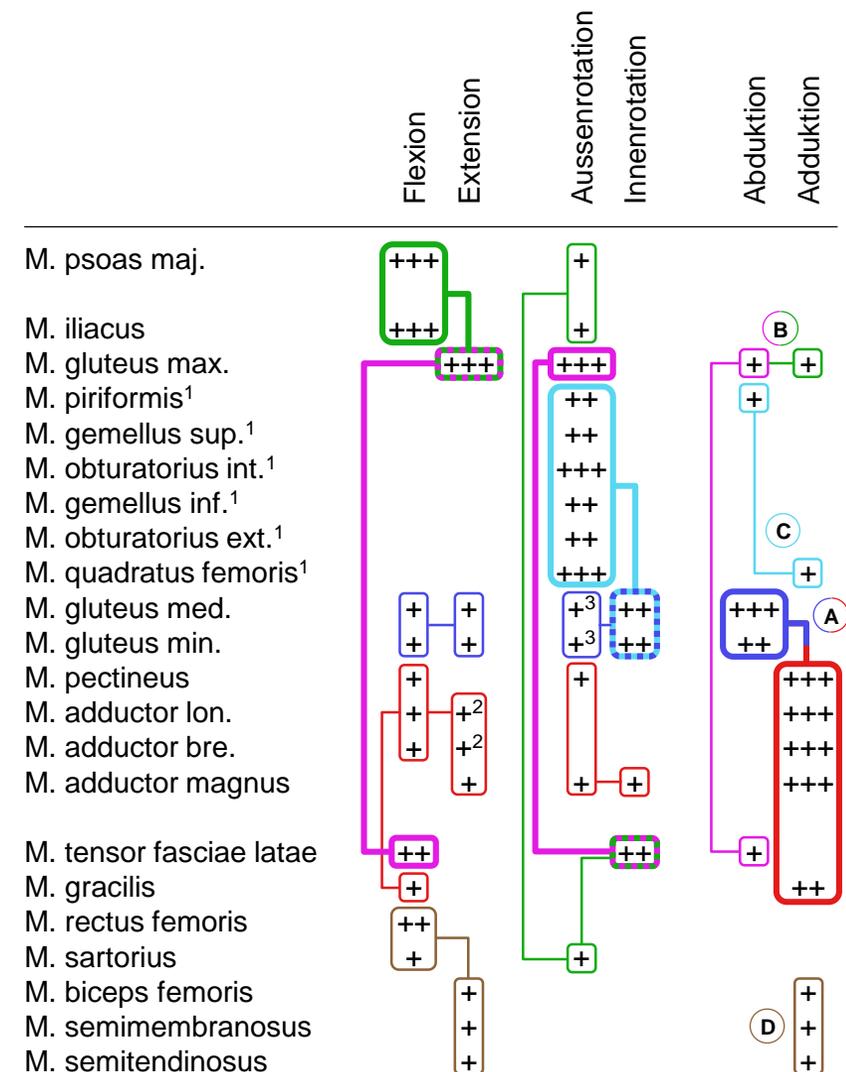

¹ Rollmuskeln = Aussenroller

² ab 80° Flexion

³ in Extension

Lateralansicht des Kniegelenks

- Zusammengesetztes Gelenk
 - Femorotibialgelenk: bikondyläres Gelenk, lateraler + medialer Femurkondylus ↔ lateraler + medialer Tibiakondylus (Teile des Tibiaplateaus), knöcherner Inkongruenz
 - Femoropatellargelenk: annähernd planes Gelenk
 - gemeinsame Gelenkhöhle mit medialem und lateralem Kompartiment, dorsal getrennt, ventral kommunizierend
 - Innen- und Aussenmeniskus: unvollständige bewegliche Pfanne & Stossdämpfer, kranial konkav, kaudal flach: trägt 1/3 der Last
 - Grosse Belastung bei grossem Bewegungsumfang und ohne knöcherner Führung: Verletzungen, degenerative Erkrankungen!
- Tibiofibulargelenk
 - Amphiarthrose mit separater Gelenkhöhle
- Gelenkachse in Frontalebene
 - Hüftkopf - Mitte Kniegelenk - oberes Sprunggelenk im Lot, Knieinnenseite und Innenknöchel können sich berühren
 - Winkel Tibiaschaft – Femurschaft: 174° ab 7y
 - $>174^\circ$ Genu varum (O), Überlast auf mediales Kompartiment
 - $<174^\circ$ Genu valgum (X), Überlast auf laterales Kompartiment



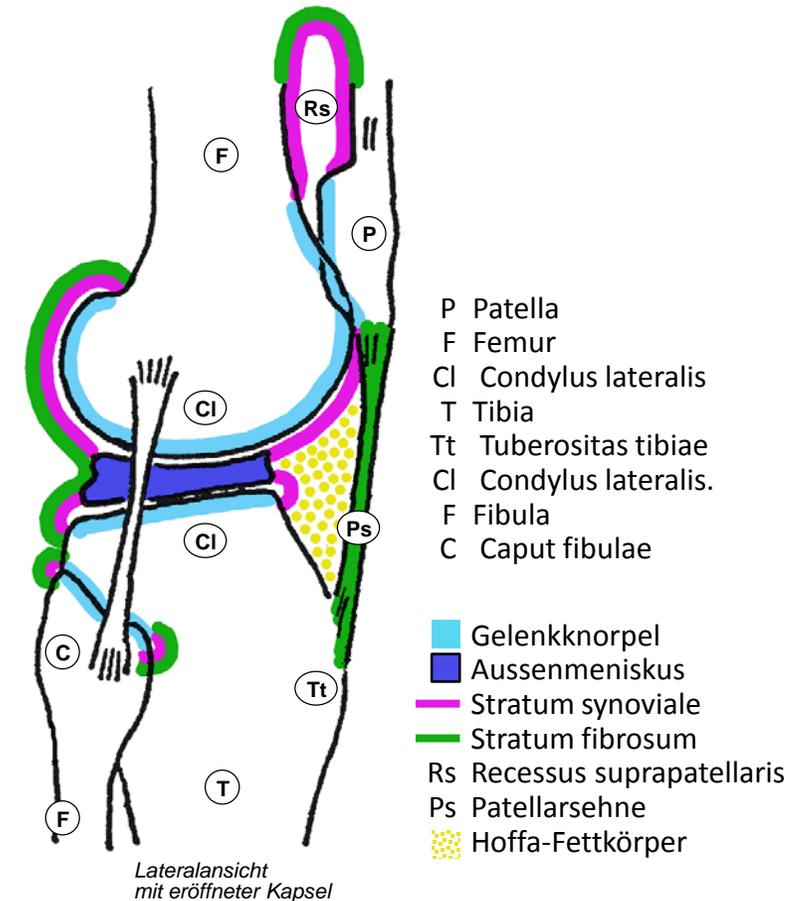

Sagittalschnitt der Kniegelenkscapsel

- **Stratum synoviale**
 - Endet an kranialer und kaudaler Aussenkante der Menisken → mediale und laterale meniskofemorale und meniskotibiale Teilgelenke
 - Ansatz an Knorpel-Knochen-Grenze: dorsal Femur und Tibia, ventral Patella und Tibia
 - Recessus suprapatellaris: kranial der Knorpel-Knochen-Grenze von Patella und Femur, Reservefalte für Exkursion der Patella bei Knieflexion
- **Stratum fibrosum**
 - dorsal: Stratum synoviale begleitend (ausser bei Kreuzbändern), mit Aussenfläche der Menisken verwachsen
 - ventral: ersetzt durch Patellarsehne (Patellaspitze → Tuberositas tibiae) und Retinacula patellae mediale / laterale (Aponeurose des M. vastus lateralis und medialis)
 - Recessus suprapatellaris: Stratum fibrosum dünn
- **Hoffa-Fettkörper**
 - ventral zwischen Stratum synoviale und Patellarsehne
 - Pyramide, Basis ventral, Spitze zeigt nach dorsal ins Kniegelenk zwischen Femurkondylen



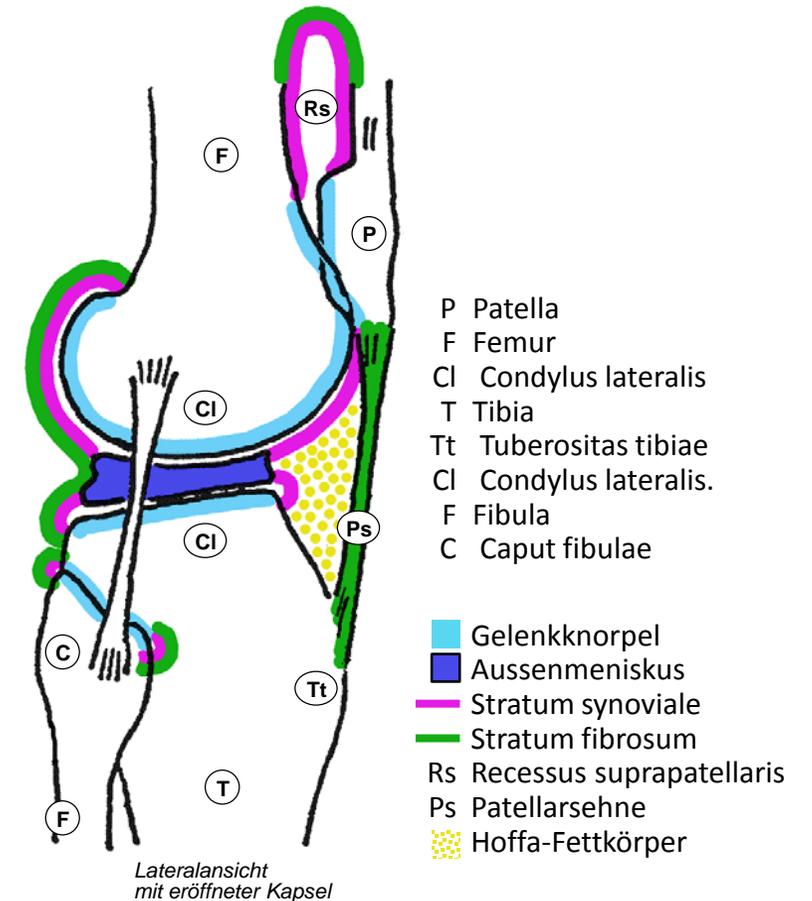

Transversalschnitt des Kniegelenks

- Form der Menisken
 - Innenmeniskus sichelförmig, schlecht schwenkbar
 - Aussenmemiskus geschlossene C-Form, gut schwenkbar
 - Querschnitt keilförmig: kapselseitig dick, zentral dünn
- Befestigung
 - beide: dicke Aussenfläche verwachsen mit Stratum fibrosum
 - beide: Vorder/Hinterhorn über kurze Ligamente am Tibiaplateau befestigt
 - Vorderhörner durch Querband verbunden
 - nur Innenmeniskus verwachsen mit medialem Kollateralband (Kapselband)
- Verletzungen
 - Innenmeniskus wegen geringerer Beweglichkeit häufiger betroffen
- Stratum synoviale
 - Endet an kranialer und kaudaler Aussenkante der Menisken
 - mit Kreuzbändern als Falte von dorsal in Gelenk verlagert
→ unvollständige Trennwand zwischen Gelenkkompartimenten
 - bedeckt Hoffa-Fettkörper: Anpassung an Relief der Femurkondylen, kein Einklemmen bei Extension
 - inneres und äusseres Gelenkkompartiment kommunizieren ventral

- Gelenkknorpel
- Meniskus
- Ma aussen
- Mi innen
- V Vorderhorn
- H Hinterhorn
- Stratum synoviale
- Stratum fibrosum
- Ps Patellarsehne
- Hoffa-Fettkörper
- Q Querband
- Lig. collaterale mediale



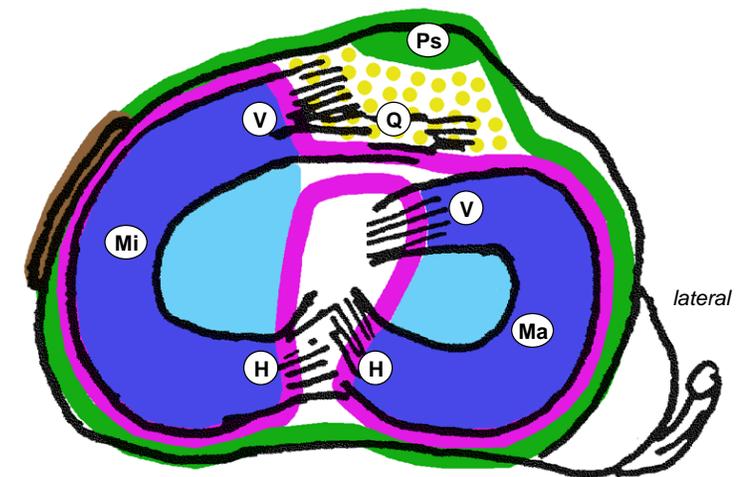

Transversalschnitt

Bewegungen der Menisken

- Flexion/Extension

- Verschiebung nach ventral bei Extension, nach dorsal bei Flexion: kombinierte Roll/Scharnierbewegung
- Rollbewegung nur dank Beweglichkeit der Menisken
- Grössere Bewegung Aussenmeniskus: grössere Beweglichkeit, Geometrie der Femurkondylen (Condylus medialis etwas kürzer als Condylus lateralis)

- Aussen/Innenrotation

- nur möglich dank Beweglichkeit der Menisken auf Tibiaplateau
- Aussenrotation:
Aussenmeniskus → Tuberositas tibiae,
Innenmeniskus → dorsaler Plateaurand
- Innenrotation:
umgekehrte Bewegungen
- Grössere Exkursion Aussenmeniskus:
Rotationsachse zum medialen Tibiakondylus verlagert
- Umfang Rotation durch Kreuz- und Seitenbänder limitiert



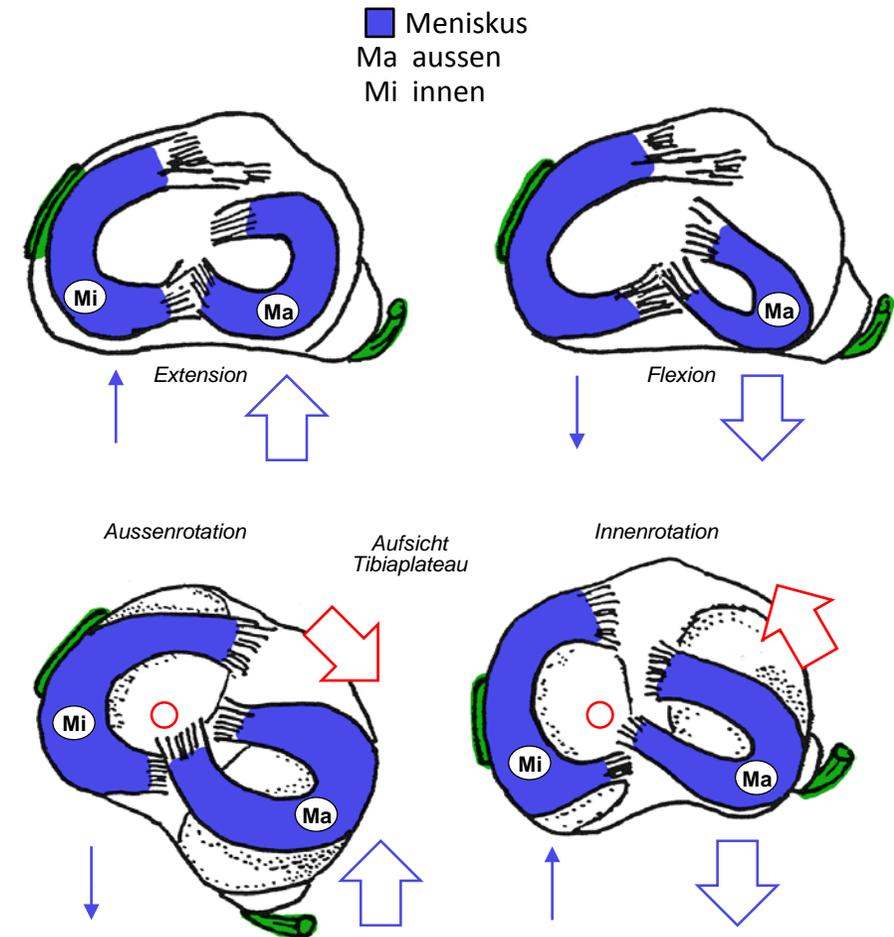

Flexion und Extension

- Femoropatellargelenk

- «planes» Gelenk mit sehr hohen Druckkräften: Patella = Sesambein, immer kranial des femorotibialen Gelenkspalts
- 8 mm Gelenkknorpel
- mediolaterale Stabilisierung: Patella gleitet in Rinne des Femur. Probleme bei Instabilität oder schiefem Zug
- Extensionstellung: geringer Druck, Patella steht proximal etwas kranial der Gelenkfläche des Femur
- Flexionstellung: grosser Druck, Patella steht distal in Grube zwischen Femurkondylen



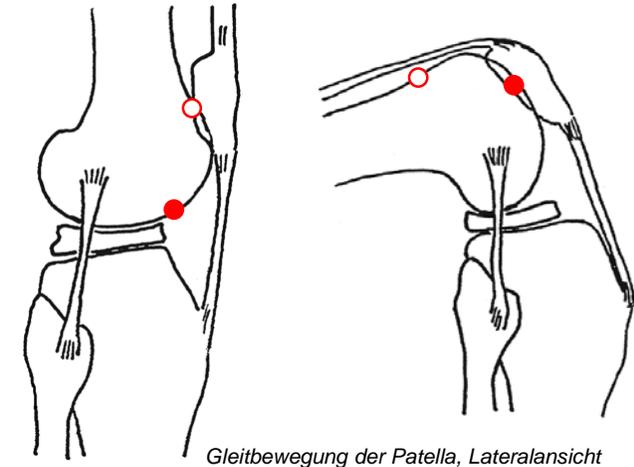

- Femorotibialgelenk

- kombinierte Roll/Scharnierbewegung, Rollkomponente überwiegt zu Beginn der Flexion, Scharnierbewegung am Ende, dazwischen allmählicher Übergang
- Auflagepunkt wandert bei Flexion nach dorsal, Strecke auf Tibiaplateau kleiner als auf Femurkondylus
- Femurkondylen spiralig gekrümmt: Krümmungsradius ventral grösser als dorsal → Grössere Auflagefläche in Extension als in Flexionsstellung



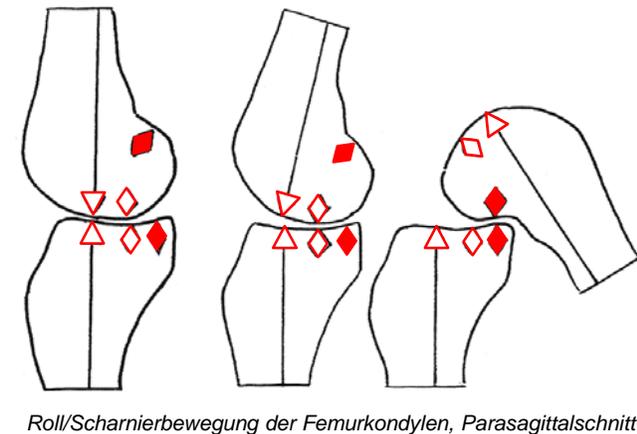

Kollateralbänder

■ Lig. collaterale mediale

- breites Kapselband, medialer Femurepikondylus ↔ medialer Tibiakondylus
- via Stratum fibrosum mit Innenmeniskus verwachsen
- Anspannung bei Extension und Valgusstress (Abklappen von Unter- oder Oberschenkel nach lateral)

■ Lig. collaterale laterale

- runder Strang («Bleistift»), freies Band, lateraler Femurepikondylus ↔ Fibulaköpfchen
- Sehne des M. popliteus zwischen Gelenkkapsel und Seitenband
- Anspannung bei Extension und Varusstress (Abklappen des Unter- oder Oberschenkels nach medial)

• Stabilität

- nach dorsal verlagerter Ursprung beider Kollateralbänder vom Femur: maximale Anspannung und Stabilität in Extension, Rotation blockiert
- Rotation im Kniegelenk nur in Flexionsstellung möglich



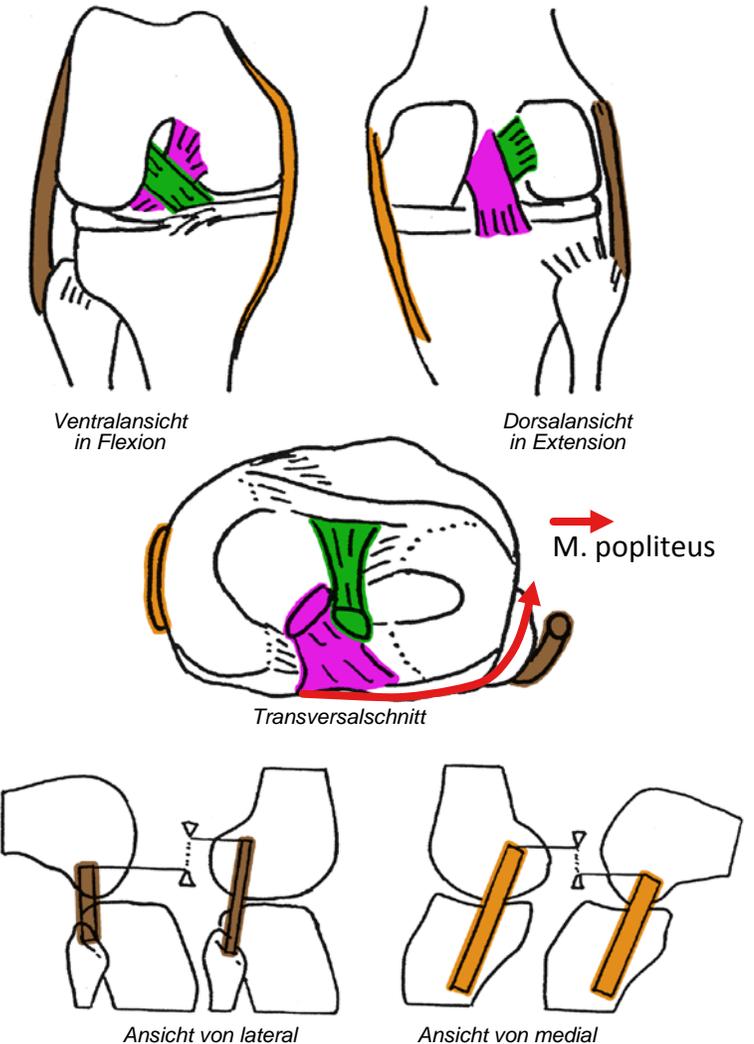

Kreuzbänder

■ Lig. cruciatum anterius (LCA)

- lateraler Femurkondylus ↔ Bereich zwischen Meniskusvorderhörnern

■ Lig. cruciatum posterius (LCP)

- medialer Femurkondylus ↔ Bereich zwischen Meniskushinterhörnern

• Funktion

- Führen Roll/Scharnierbewegung: in jeder Stellung Anteile gespannt
- Beschränken Innenrotation bei flektiertem Kniegelenk
- Gelenkstabilisierung durch maximale Anspannung in Extension

• Verletzungen des Kniegelenks

- Menisken und Bänder in Extension am wenigsten gefährdet
- Varus/Valgusstress, Rotationsstress, Extensionsstress bei (teil)flektiertem Gelenk
- Schubladenphänomene: diagnostische Zeichen für Kreuzbandruptur, va bei Kombination mit Kollateralbandruptur

